

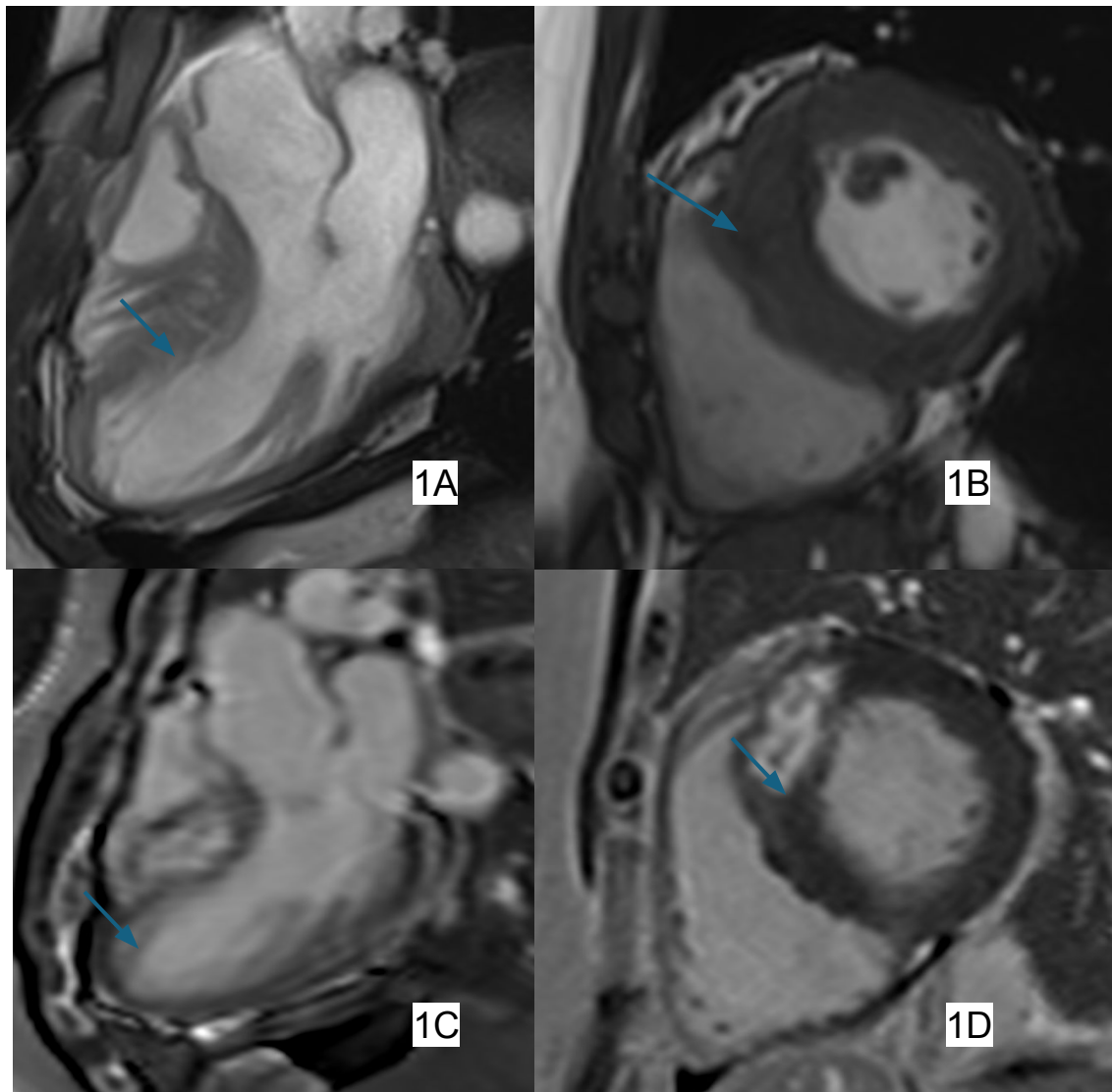


FIGURA 1A: SEQUENCIA DE CINE SSFP CORTE
3 CÂMARAS – hipertrofia septal.

1B: área de realce septal

1C: SEQUENCIA DE CINE SSFP CORTE

Eixo curto– hipertrofia septal.

1D: área de realce septal